Fig. 501.



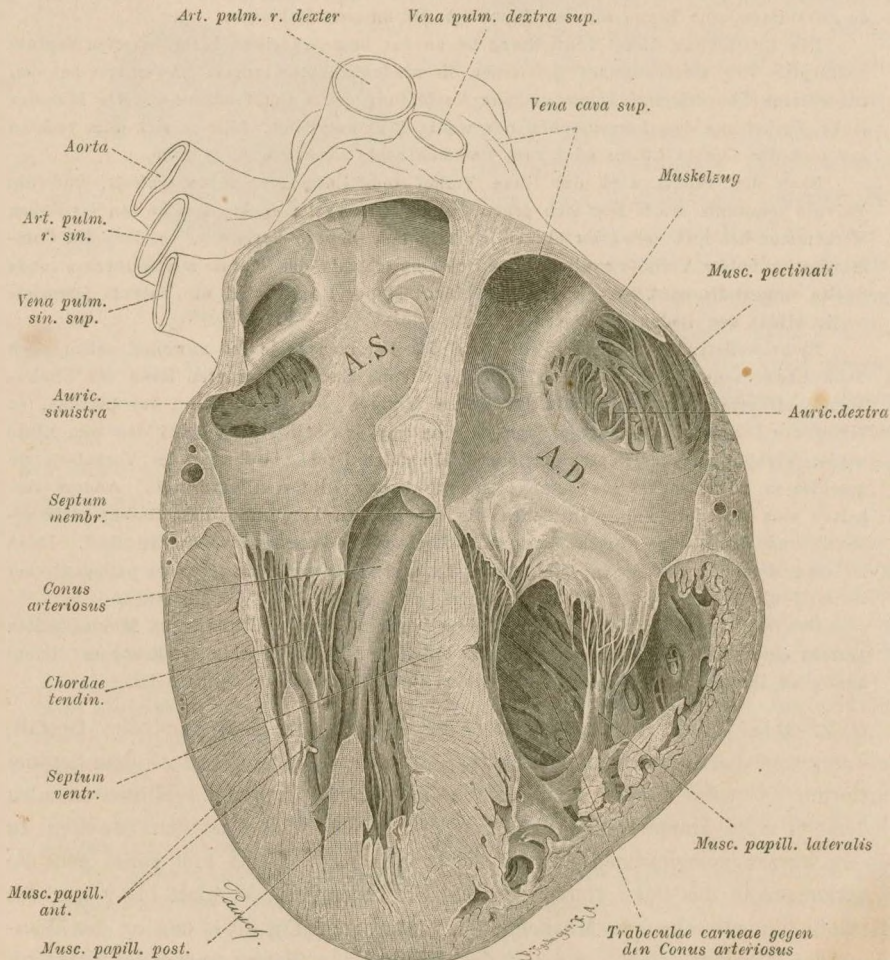

Binnenräume des Herzens. Vordere (resp. obere) Hälfte eines durchschnittenen Herzens. Der Schnitt ist zwischen vordere und hintere Lungenvenen gelegt, somit nach vorne vom Septum atriorum, welches in Fig. 503 für sich dargestellt ist. A. S. linker, A. D. rechter Vorhof, Am Ende des Conus arteriosus der linken Kammer sieht man die Wölbung der hinteren Taschenklappe. $\frac{4}{3}$.